

Aviapp®

Avian Performance Platform



***INOVATIVNÍ SERVISNÍ NÁSTROJ
OD HUVEPHARMY®***



Co je Aviapp®



JEDNODUCHÉ VKLÁDÁNÍ DAT



DATA JSOU IHNED K DISPOZICI

SROVNÁNÍ pro lepší ROZHODOVÁNÍ





JEDNODUCHÉ VKLÁDÁNÍ DAT



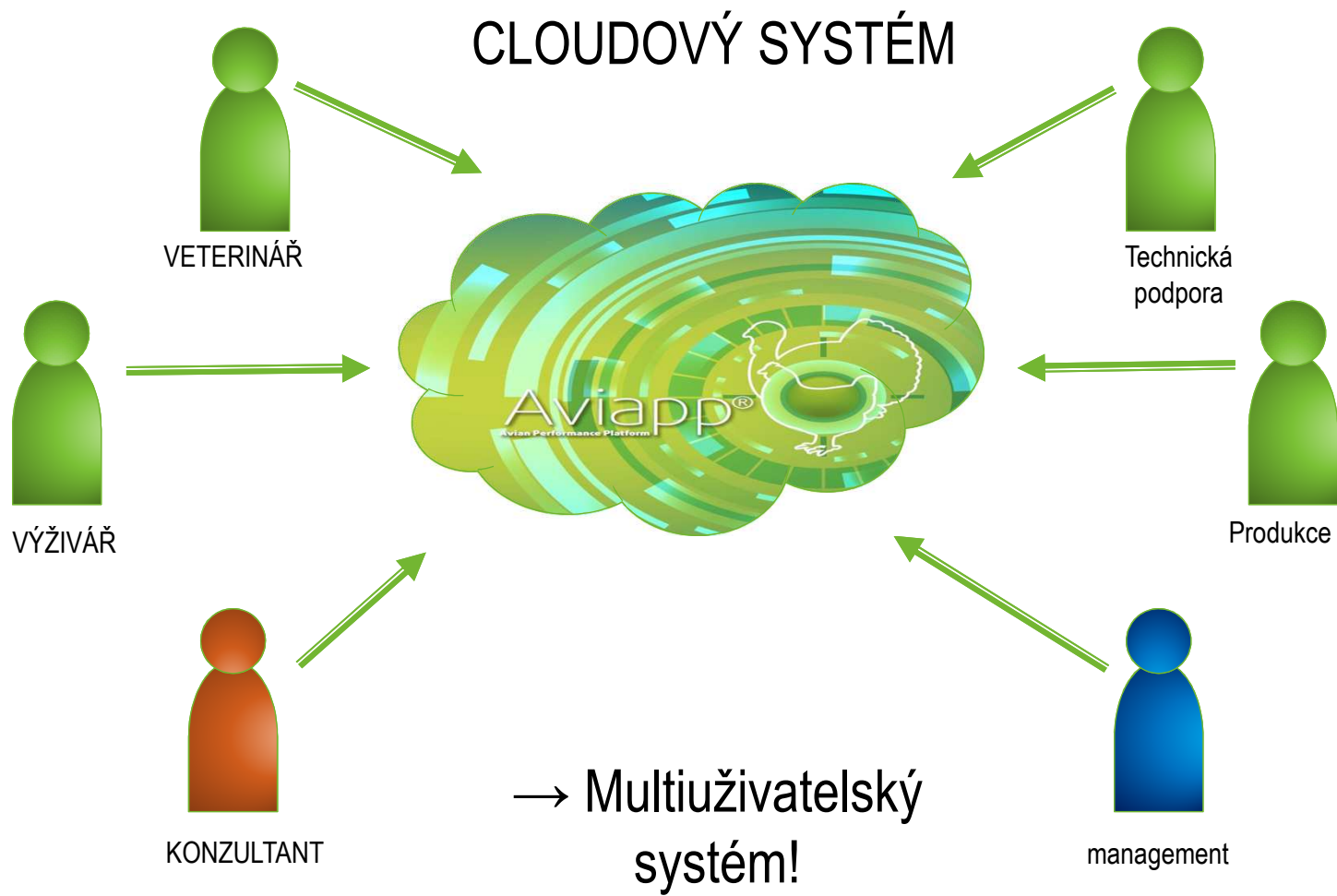

JEDNODUCHÉ VKLÁDÁNÍ DAT

47 zdravotních parametrů

Eimeria maxima

Score 1	Score 2	Score 3	Score 4
Small red petechiae may appear on the serosal side of the mid intestine. There is no ballooning or thickening of the intestine, though small amounts of orange mucus may be present.	The serosal surface may be speckled with numerous red petechiae. The intestine may be filled with orange mucus. There is little or no ballooning of the intestine. The intestinal wall will be thickened.	The intestinal wall is ballooned and thickened. The mucosal surface is roughened and the intestinal contents are filled with pinpoint blood clots and mucus.	Bloody intestinal contents may appear along with numerous petechiae. Intestinal wall is ballooned for most of its length. Thickened intestinal wall.



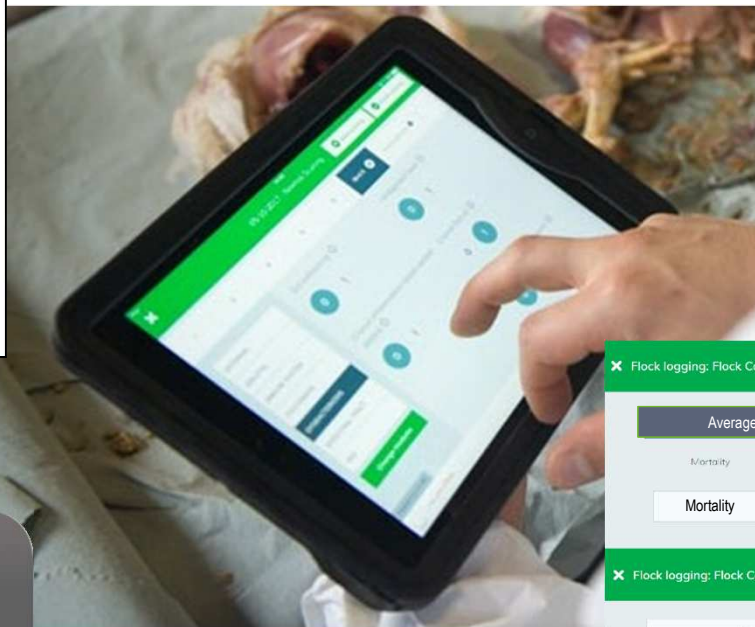

„PRODUKČNÍ DATA“

Flock logging: Flock Card

Average Performance

Mortality	FCR	ADG	FPEF
Mortality	FCR	ADG	EPEF

Flock logging: Flock Card

Flock Card Average

Daily Performance

previous week Week 5 next week

Days	Mortality (%)	Feed intake (g)	Guideline (g)	Feed sorting	Water intake	Body weight	Guideline (g)
29			187				1590
30			182				1680





JEDNODUCHÉ VKLÁDÁNÍ DAT

- RYCHLÉ VKLÁDÁNÍ DAT
- STANDARDNÍ SKÓROVACÍ SYSTÉM

29-08-2017 - Normal Scoring

Save scoring Finish scoring

A5 25d 1 House n°: 1 Age of birds: 25d

1 2 3 4 Bird 5 Score next bird

EXTERNAL

SKELETAL

INTESTINAL TRACT

COCIDIOSIS

GAIT SCORE

IMMUNE SYSTEM

INTERNAL

WHITE STRIPING

Eimeria oocervulina

0 1 2 3 4

Eimeria maxima

0 1 2 3 4

Eimeria tenella

0 1 2 3 4

Company: [redacted] ANAL HEALTH

You are offline

Last sync: 5 minutes ago



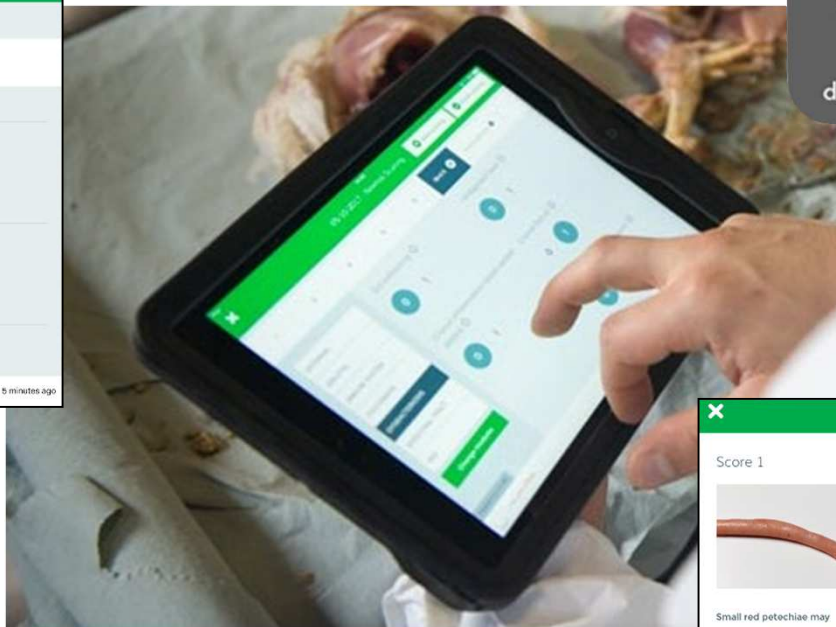

Eimeria maxima			
Score 1	Score 2	Score 3	Score 4
Small red petechiae may appear on the serosal side of the mid intestine. There is no ballooning or thickening of the intestine, though small amounts of orange mucus may be present.	The intestine may be filled with orange mucus. There is little or no ballooning of the intestine. The intestinal wall will be thickened.	The mucosal surface is roughened and the intestinal contents are filled with pinpoint blood clots and mucus.	Intestinal wall is ballooned for most of its length. Thickened intestinal wall.

Vložená ilustrační data





IHNED K DISPOZICI OKAMŽITÉ INFORMACE

DENNÍ PŘEHLED O ZDRAVOTNÍCH PARAMETRECH HEJNA





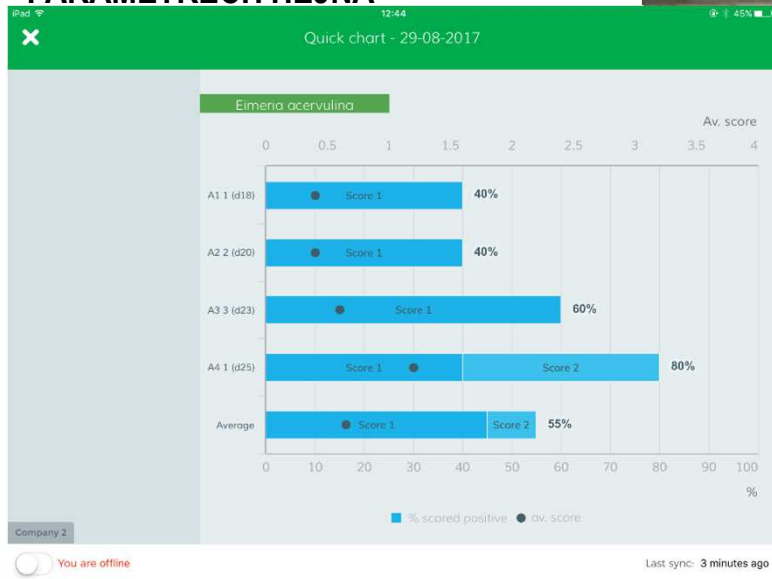

Aktuální informace ihned



Veterinář



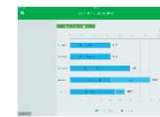

Technická
část



Produkce/
výkrm



Management



Výživář



Konzultant

Sdílejte se všemi!





Porovnejte a udělejte rozhodnutí

Av. Score

Měsíčně, druhy kokciidií



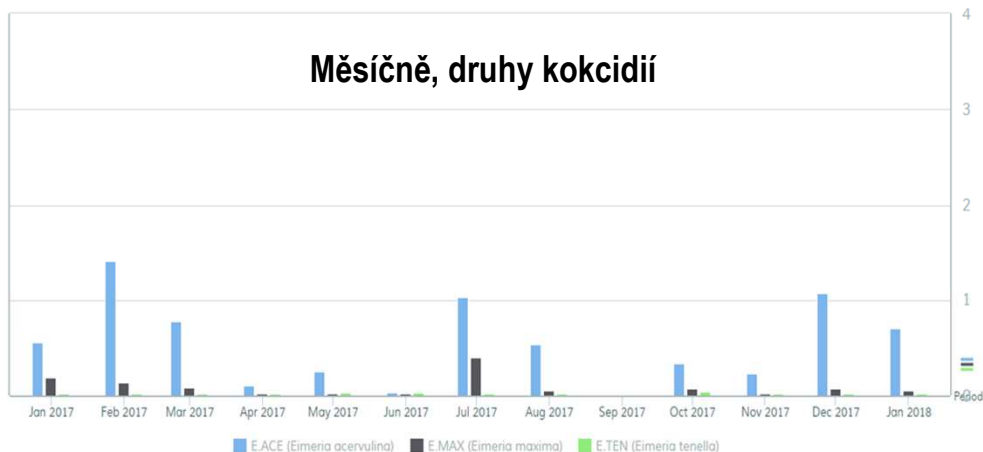

Av. Score

Měsíčně, léze na BĚHÁCÍCH



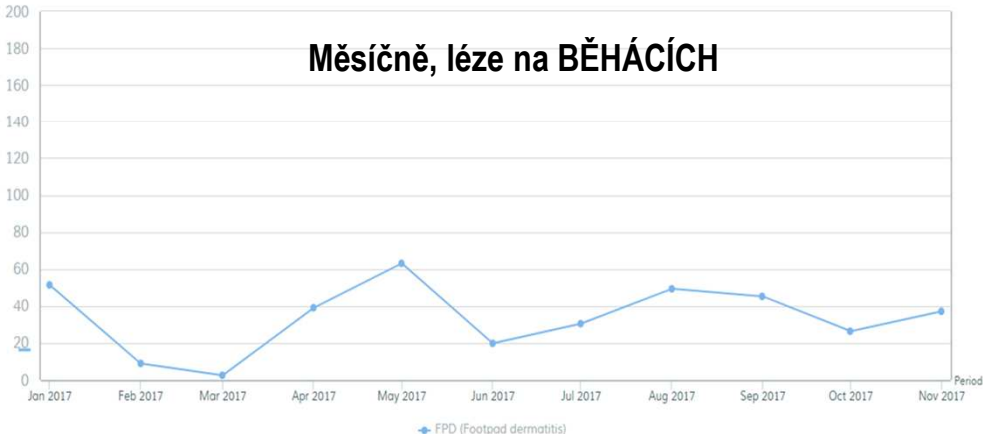

Zdravotní stav vs kokcidióza



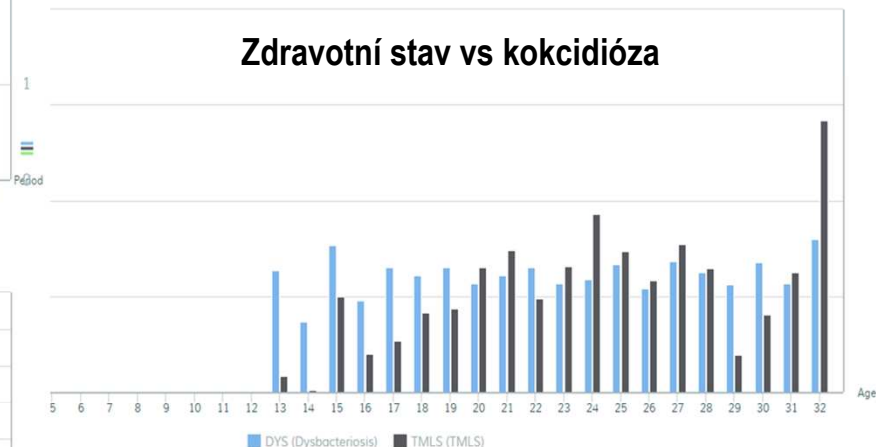

Posuňte svůj business:

- Porovnejte parametry
- Sledujte vývoj
- Porovnejte regiony/divize





Porovnejte a udělejte ROZHODNUTÍ

Měsíční report – Dermatitidy běháků





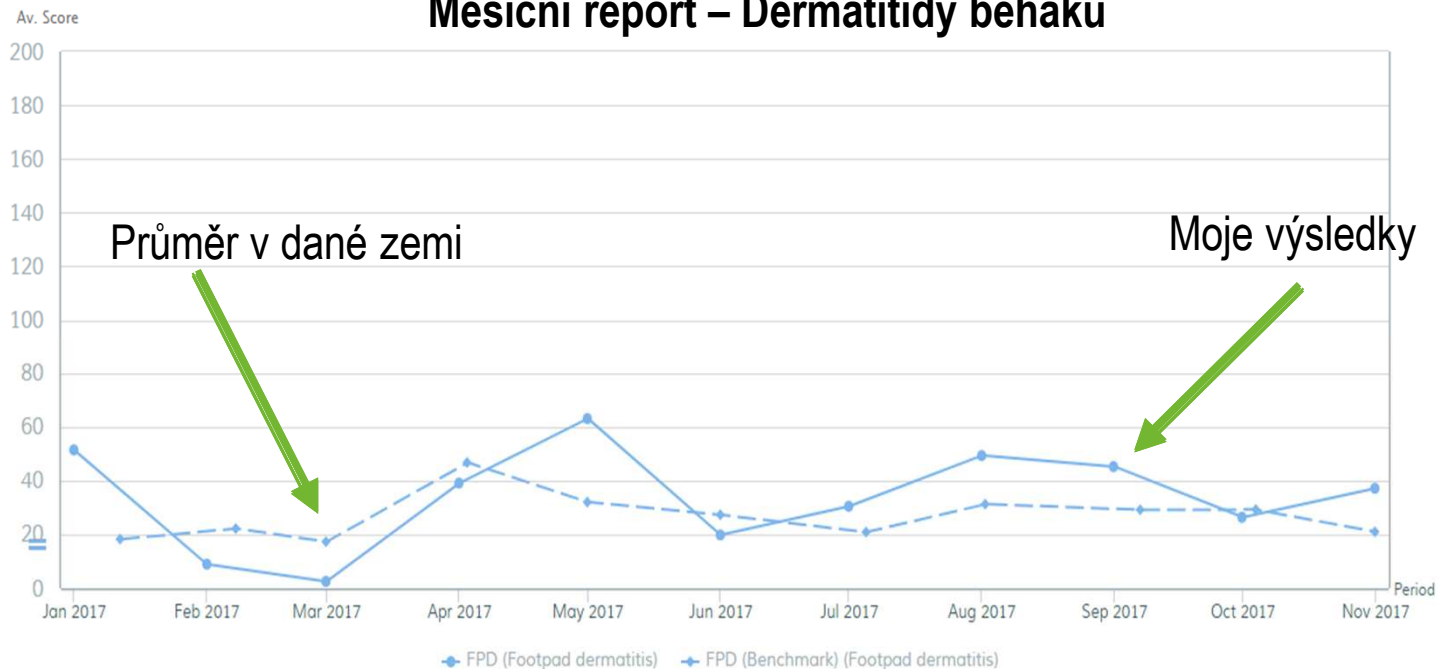

Ochrana dat





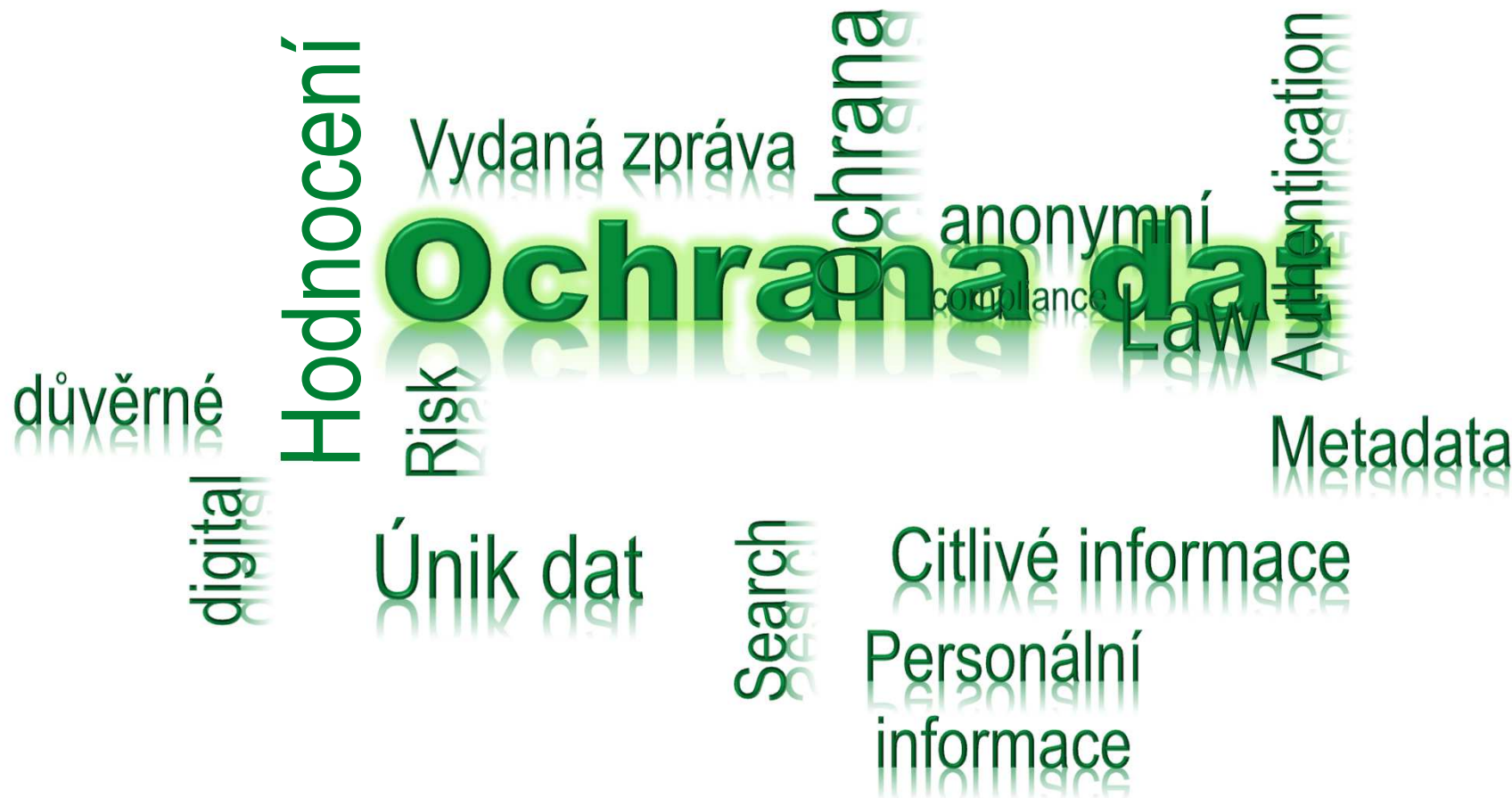

Ochrana dat

Soukromí?

- Data jsou uložena v databázi třetí strany
- Neprochází přes Huvepharmu!!!





Přístup



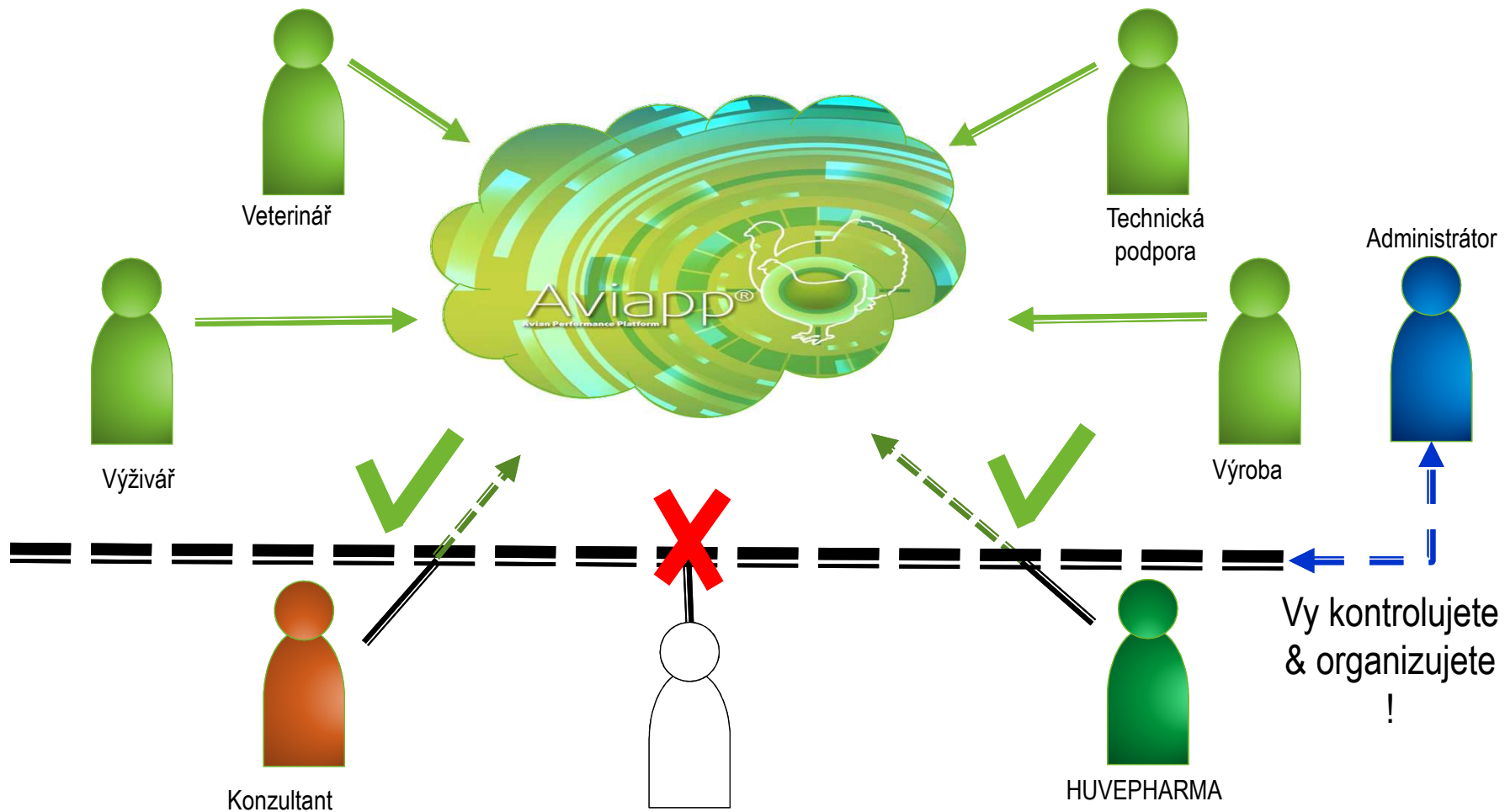

Aviapp®

Avian Performance Platform



Praktický příklad



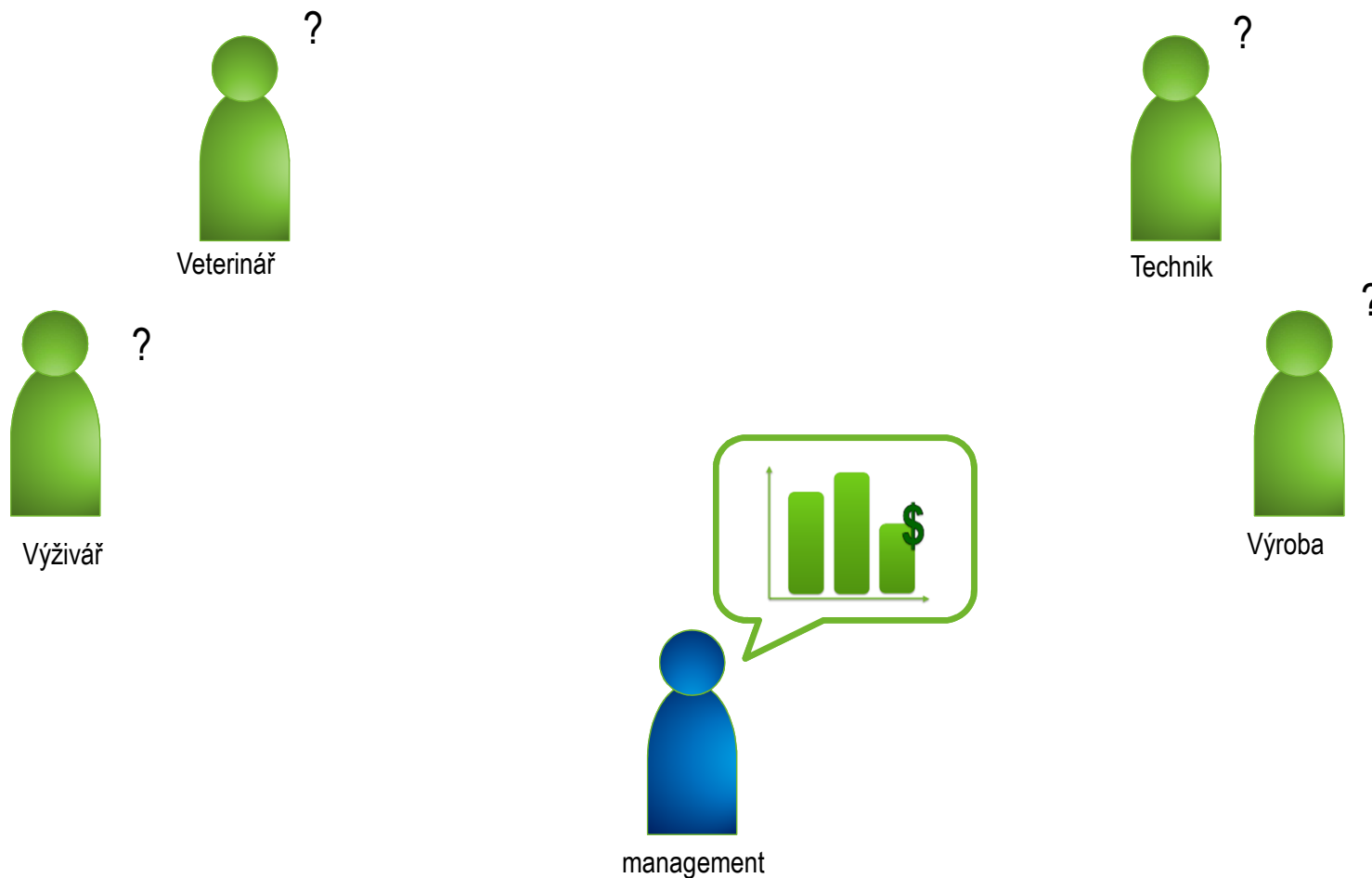

Praktický příklad





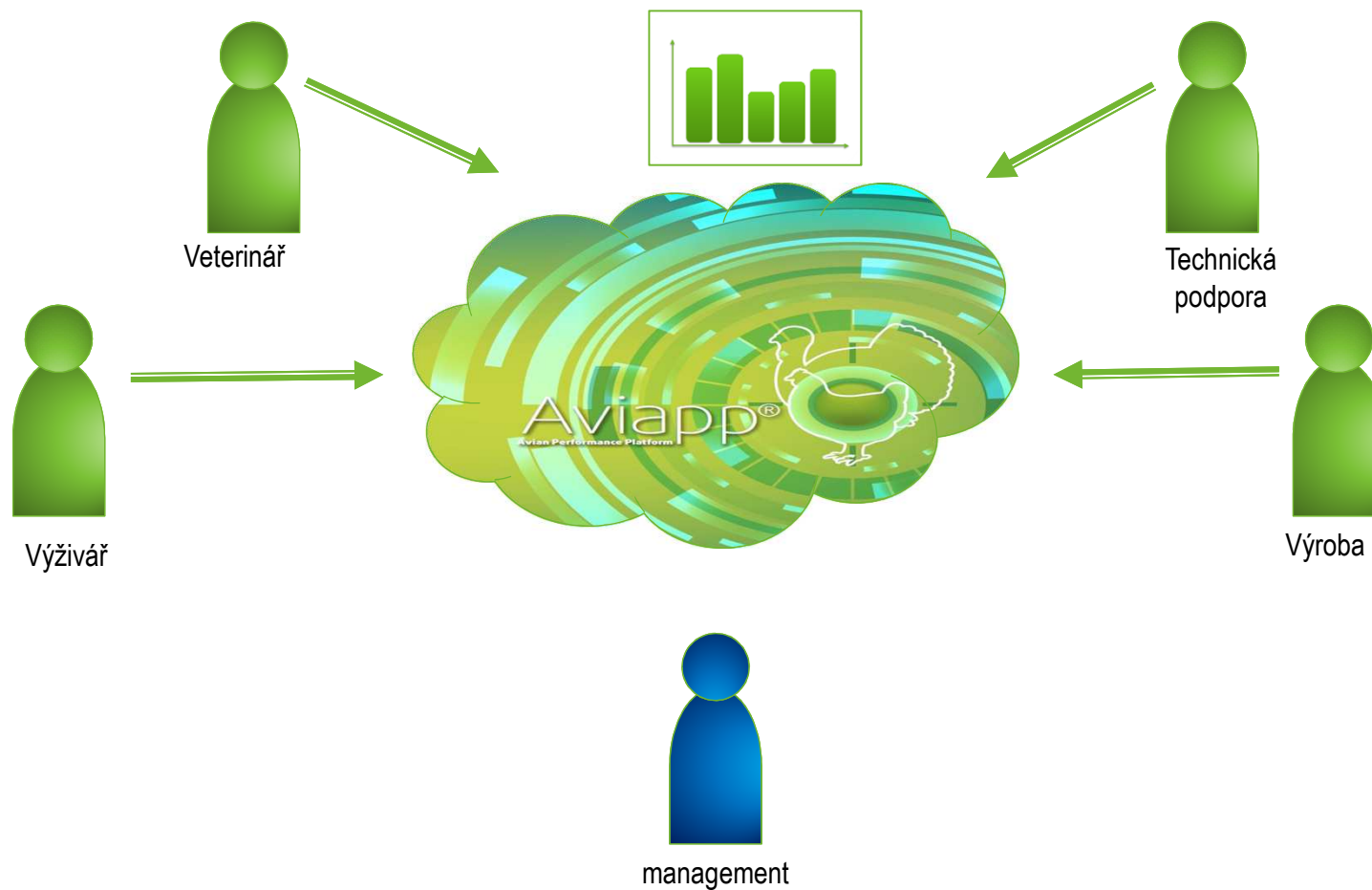

Praktický příklad



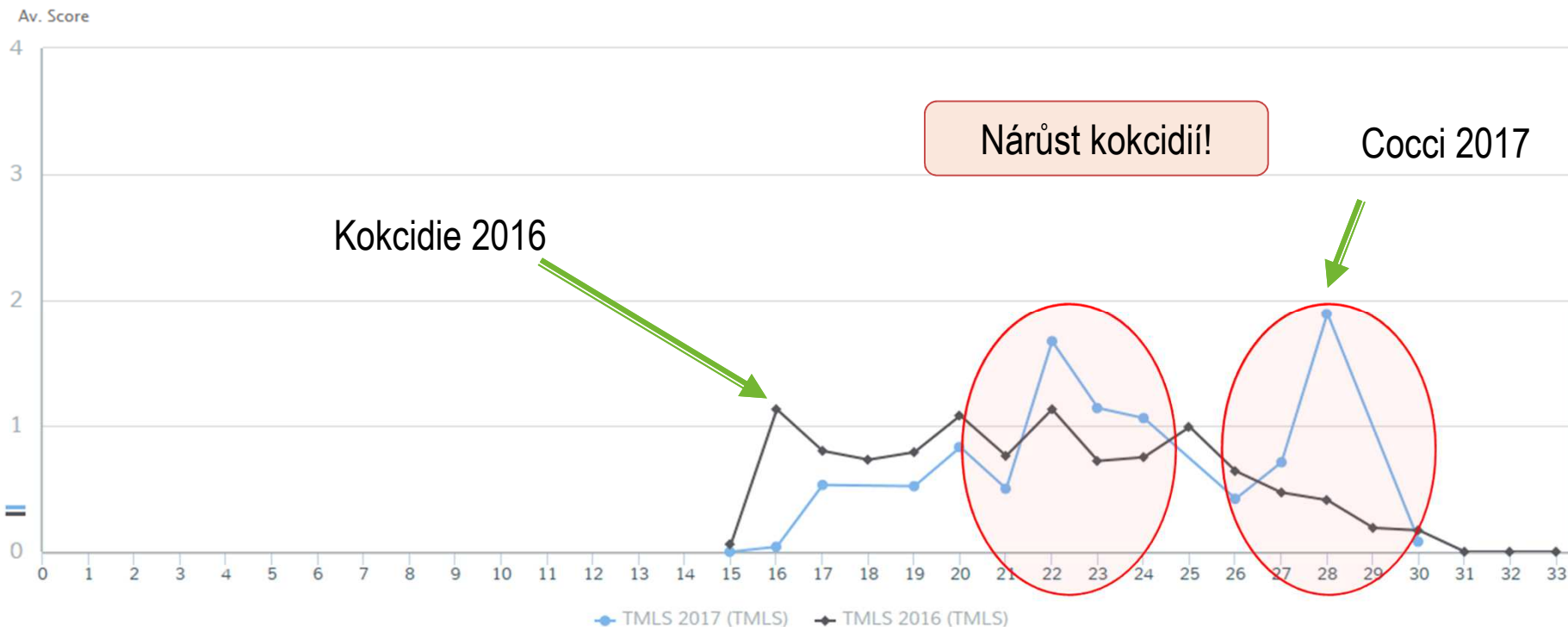

Co ohledně zdravotního stavu ?





Praktický příklad



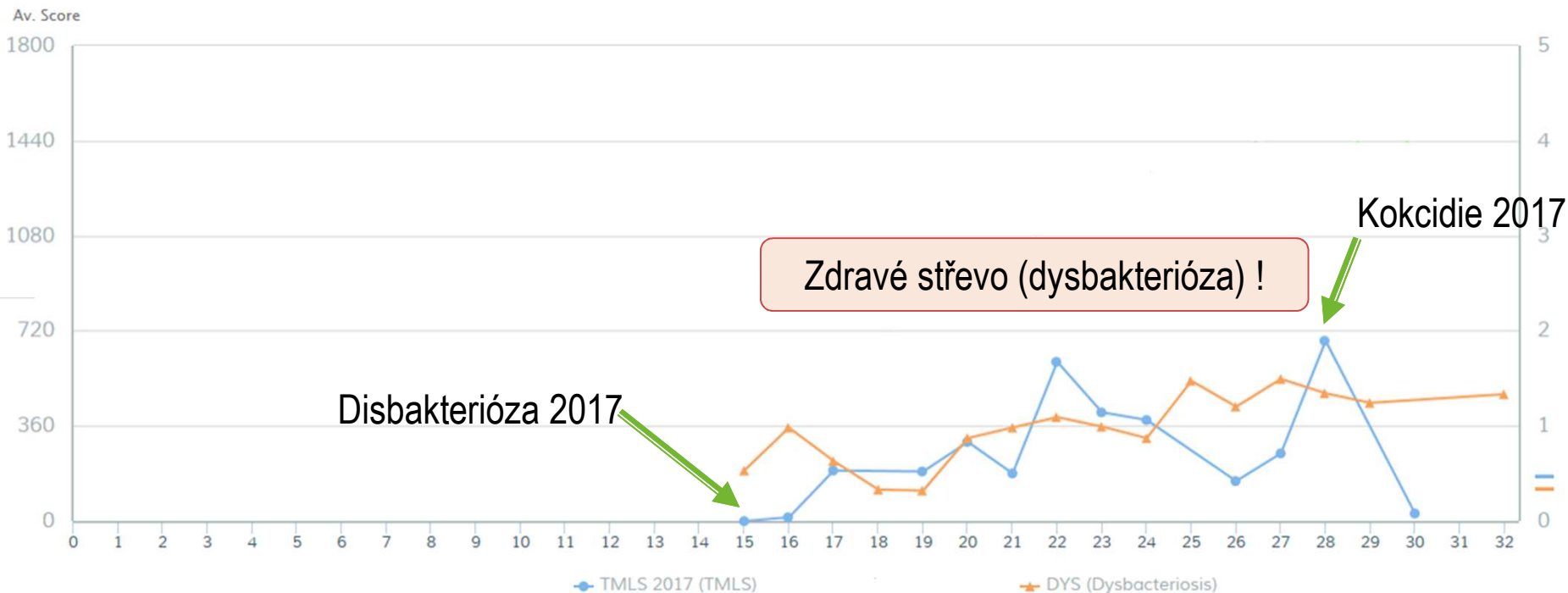

Účinky na výkon?





Praktický příklad

Kokcidie vrchol → stop v růstu!



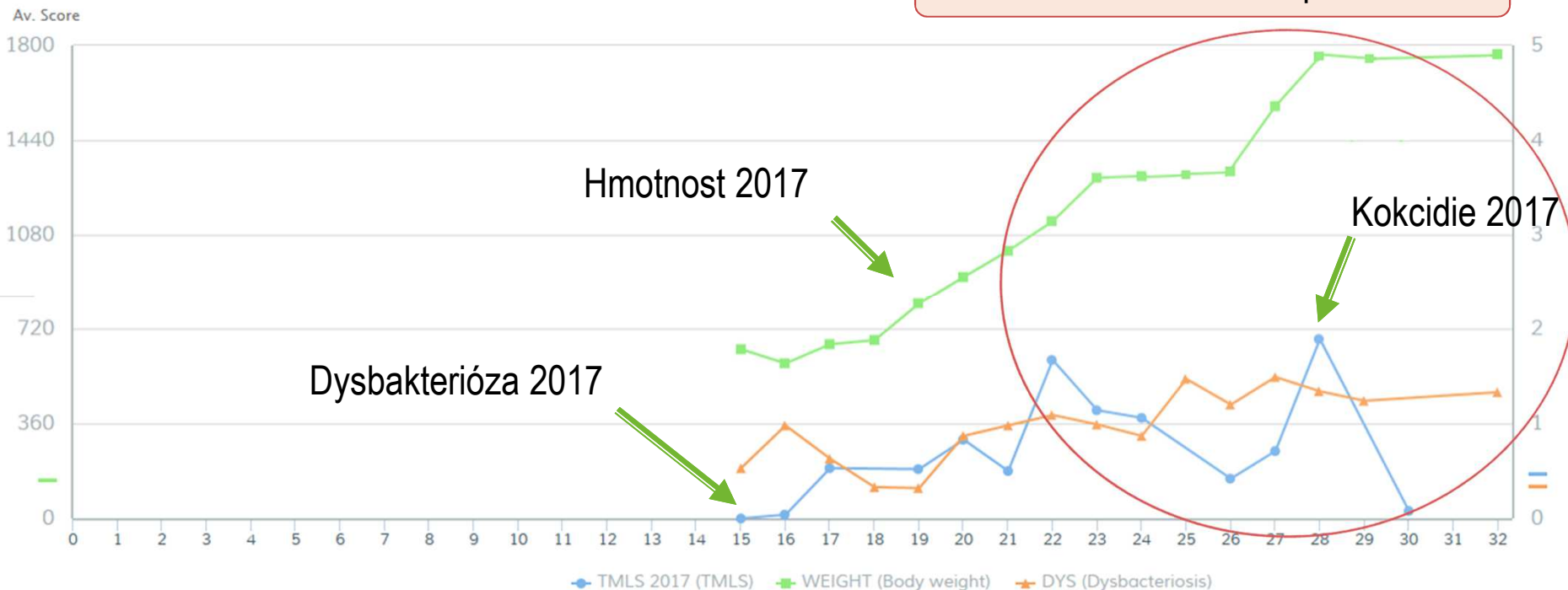

Akce = Rotační program antikokcidik!!







í



Aviapp®

Avian Performance Platform

